

FDA
सफदरजंग अस्पताल, नई दिल्ली-110029
SAFДАРJUNG HOSPITAL, NEW DELHI-110029
विवरण-पत्र
CASE SHEET
जाति

FDA
सफदरजंग अस्पताल, नई दिल्ली-110029
SAFДАРJUNG HOSPITAL, NEW DELHI-110029
विवरण-पत्र
CASE SHEET
जाति

पुरुष/स्त्री
Sex

आयु
Age

नाम
Name

Occupation

Address

was 29, Red - 13

10602

प्रवेशन तिथि

प्रवेशन तिथि
Date of admission

सर्प
पञ्चाङ्ग

उम्मेदन तिथि
Date of dis

Disease

दिनांक
Date

परिणाम
Result

Consent for Poor Prognosis

Year _____
दिनांक _____
Date _____

रोग _____
Disease _____

परिणाम _____
Result _____

Consent for Poor Prognosis

11/3/22

इसने मेरी गांधी में लसूना दिया गया है कि मेरे मरीज को
operated 40 ① foot Amputation 2 Infected Amputation stump
① LL हुआ है। इसने बताया गया है कि मरीज का हाथ 2
सड़ रहा है, मवाद जमा हो रहा है, पंखो वाली फुल रहा है
इसके कारण मरीज को sepsis का खतरा है जिसके लिए
डॉक्टरों ने Revision Amputation (B/L knee) ②
को सुझा दी है। इसने बताया है कि पैर को और ऊपर से
काटने का आवश्यकता है। यह रख जानने दुर्घटना में 2 महीने
इलाज कराना चाहती हूँ।

24/11

Dr. Nishan Verma
1103
Senior Lecturer
Anatomy & Surgery
Phone: 110220

11/3/22

24/11/20

2107

Dr. Nilesh Verma
Nilesh Verma Doctor
VMMC & SGT
110029

Central Institute of Technology
VMMC & SJH, New Delhi-110016

सफदरजंग अस्पताल, नई दिल्ली-110029
SAFEDARJUNG HOSPITAL, NEW DELHI-110029

CASE-SHEET

संख्या No.	नाम Name	पुरुष/स्त्री Sex	वर्ग Class	आयु Age
	विवरण Occupation	पता Address		
प्रवेश तिथि Date of admission	उत्सर्ग तिथि Date of discharge	रोग Disease	आहार DIET	
वर्ष Year	निर्णय Result			

8/3/32

C/S/B SR/Pl. & ortho spine
 o/e: PR - conscious, oriented
 - G.C. - fair
 - vitals - BP 128/84-94
 PR - 84/-
 SPO2: 99% on RA

Adm:-
 - bed rest, 2 hourly position change
 - Cont. skin mattress
 - Proper position for every 6 hr
 - Foot and elevation
 - 8. Piply 45g IV no
 - 8. Mac 10g IV no
 - 9. KCM 2g IV no
 - 8 only 40g IV no
 - General state TBS
 - Monitor vitals
 - OK W FOS

Dr. Shyam Chandra
 Senior Resident
 M.B.S. & Ortho.
 Central Institute of Orthopaedics
 VMMC & S.H., New Delhi-110029

U/e:-
 - well hydrated
 - esp-20, cap-130
 - Bed sore already done
 - no sores
 - local tap
 - no erythema
 - 8 only 40g IV no
 - bed fixation with
 - muscle tension release
 - ASD TPT done

TLC - 23 R103

IMPEDANCE AND YOM
SPECTROPHOTOMETRY

Report Printout

Validated

Sample ID
HBA-5662/22
Department
CIO LAB

Collection Date
03/14/2022 11:25:00
Physician
DR. SANDEEP KUMAR

Patient Name
ARUN
Age
50 Y

First Name
Gender
Male

Flags and Alarms



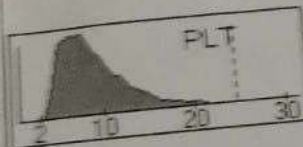

RBC	3.96	$10^6/\text{mm}^3$	4.50	6.50
HGB	11.5	g/dL	13.0	17.0
HCT	35.8	%	40.0	54.0
MCV	90	μm^3	80	100
MCH	29.3	pg	27.0	32.0
MCHC	32.4	g/dL	32.0	36.0
RDWcv	15.3	%	11.0	16.0
RDWsd	50	μm^3	39	52
PLT	418	$10^3/\text{mm}^3$	150	500
MPV	9.2	μm^3	8.0	11.0
PCT	0.385	%	0.150	0.500
PDW	15.3	%	11.0	16.0

Morphology Flags	LL, RM, RN, NE, LL1, LIC
Suspected Pathology	Leukocytosis
	Large Immature Cells
	NRBCs
Remarks	RBC of the Run 03/14/2022 11:38:10
	WBC of the Run 03/14/2022 11:38:10
	PLT of the Run 03/14/2022 11:38:10
	DIFF of the Run 03/14/2022 11:38:10

WBC	20.5	H	$10^9/\text{mm}^3$	#	<	%	Range	#	>
NEU	59	1	1.21	1	0.0	99.9	2.00	7.50	
LYM	4.2	1	0.86	1	0.0	99.9	1.00	4.00	
MON					0.0	99.9	0.20	1.00	
EOS					0.0	99.9	0.00	0.50	
BAS	0.4		0.06		0.0	99.9	0.00	0.20	
ALY	0.9	1	0.18	1	0.0	2.5	0.00	0.25	
LIC	1.6	1	0.32	1H	0.0	3.0	0.00	0.30	



Microscopic Examination #

	+	++	+++	
Anisocytosis	☐	☐	☐	Neutrophils
Hypochromia	☐	☐	☐	Bands
Polychromasia	☐	☐	☐	Lymphocytes
Poikilocytosis	☐	☐	☐	Monocytes
Microcytosis	☐	☐	☐	Eosinophils
Macrocytosis	☐	☐	☐	Basophils
PLT Clumps	☐	☐	☐	

Microscopic

%

90%

00%

04%

03%

00%

00%

Metamyelocytes
Myelocytes
Promyelocytes
Blast
ATY LYM
Other
Total(100%)
NRBC's

01/10 SR 1705 for the spine

01/10 :-

- Pt conscious, oriented
- GC - fair
- Vitals :-
BP - 134/78
PR - 87
SpO2 - 99% on RA
- Afebrile
- well hydrated

Lie :- Back

- Bedside dressing done
- No sores
- local dressing
- No erythema

(R) Foot

- Dressing @ No sores
- Muscles/ tendons exposed
- External fixator AntHu



- (L) foot - dressing @, AntHu on stump
- Black necrotic area in the centre -> discharge @, lateral side

10/10/22 c/s/b Consultant (Dr. Narendra Kumar) / SR / PH & extra spine

Advise :-

- Bed rest, 2 hourly position change
- continued air mattress every 6 hours
- Prone position for 6 hours
- Foot end elevation
- 2g Piptaz 4.5 gm IV BD
- 2g Nac 75 mg IV QDS
- 2g PCM 1 gm IV QD
- 2g Pantop 40 mg IV QD
- 2g Tab Chymoral forte TDS
- High protein diet
- Monitor vitals
- RN SOS

Hb - 8.4 g/dl

TLC - 24 x 10³

Dr. Sandeep Kumar
Resident Doctor
MS (Orthopaedics)
Central Institute of Orthopaedics
VMMC & SJH, New Delhi-110029

Dr. Sandeep Kumar
MS (Orthopaedics)
Central Institute of Orthopaedics
VMMC & SJH, New Delhi-110029

01/10 :- Pt. conscious, oriented

- GC - fair
- Vitals -> BP: 128/84

Hb - 8.4 g/dl

TLC - 21 x 10³

ESR - 76

PR - 76/min

SpO2 - 99% on RA

Afebrile

Well hydrated

01/10 :-

Back :- Bedside dressing done

- No sores
- Local dressing
- No erythema

(R) foot

- Dressing @, no sores
- External fixator applied
- Bone/muscle exposed

(L) foot

- 2g PCM 1 g IV QD
- 2g Pantop 40 mg IV QD
- T-Chymoral forte TDS
- High protein diet
- Monitor vitals
- RN SOS

FDA
सफदरजंग अस्पताल, नई दिल्ली-110029
SAFDARJUNG HOSPITAL, NEW DELHI-110029

संख्या No.	नाम Name	विवरण-पत्र CASE-SHEET	क्र.सं. - 10002
	व्यावसाय Occupation	पुरुष/स्त्री Sex	जाति Caste
	प्रवेशन तिथि Date of admission	पता Address	आयु Age
वर्ष Year	उत्सर्जन तिथि Date of discharge		
	रोग Disease		
दिनांक Date	परिणाम Result		

4/3/22
C/S/B Consultation (Ass. Mahir) / SR / PG / Ortho. Spine

- Pt. conscious, oriented
- AC - fair
- Vitals - BP: 120/80 - 140
PR: 84/-
SpO2: 99% on RA

- well hydrated
- Afebrile

Antiseptic
C/S: (1) foot → Dressing done, Impetigo, (staph) +
• serous sanguinous discharge present.
• soakage — absent.
• Marginal necrosis present.

(2) foot → Ext. fixation applied
• Low area of ~ 10 x 6 cm, exposed
• Bone
• exposed
• (staph) +

Adv: - Regular ASD + PTO
• 2 daily routine change, Johnmann
• foot and elevation.
• Regular ASD done.

- 2g Piploc 4-5gm IV BD
- 2g Nac 750mg IV SOS
- 2g PCM 4g IV BD
- 2g Pamp 40 g IV ad

• T. Urmoral forte
• Infusion
• Main/ai
• High protein diet.
• R/V SOS.

metformin 1000mg
TDS
Vital



भारत सरकार
Government of India



अरुण कुमार
Arun Kumar
जन्म तिथि/DOB: 03/04/1976
पुरुष/ MALE



5042 4542 2204

UID : 9148 2040 5518 9444

मेरा आधार, मेरी पहचान

FDA
सफ़दरजंग अस्पताल, नई दिल्ली-११००२९
SAFDARJUNG HOSPITAL, NEW DELHI-110029

विवरण पत्र
CASE-SHEET

नाम Name	पुरुष/स्त्री Sex	जाति Caste	आयु Age
व्यवसाय Occupation	पता Address		
प्रवेशन तिथि Date of admission			
उत्सर्जन तिथि Date of discharge			
रोग Disease			आहार DIET
परिणाम Result			

Re OP order

- NPO as will prefer notice for 12 hr (25/2/22)

- Informd written consent.

- 1st part clear

- Del'dense point

- Enema.

- Sent to rel ~~Major~~ OT after 12 hr E - 24 hr, Morning
- J. Chandra

- Monitor vitals

- R/V SOS.



Consent for Inpatient Surgery

हृदय मरीज अस्मा में समझा दीया गया है कि मरीज की परे कांफ़ी पर हाउर में मरीज (Belokkua / post computer) से रखा के लिए परे की गवा से काटे करे मरीज लाएगा मेरीसी का दवा दे कर । सर्जरी के दौरान sedation 9 anesthesia भी करता पर समझा है कि मरीज चलने में दीवकस , दो एक नी है । मरीज ने मरीज से डीस , नाक की रखा से चांद , ना चाने पागा , मेरी से sedation (sedation) है ना , रेड से डाल के दीक नी ना , Revision 9 Surgery करना पर समझा है । मरीज समझा है ना मरीज के मरीज के नीचे लाएगा है ना ।

3227
Naimat-A Khan
(Medically)

10/15/2020
Khan

ARINDAM DAS
resident
ophthalmology

अप
INCOME

एम० डी० एम्ब०/5314-25
बाह्य रोगी विभाग पंजी० संख्या
O.P.D. Reg. No.

सफदरजंग अस्पताल, नई दिल्ली
SAFDARJANG HOSPITAL, NEW DELHI
(बाह्य रोगी विभाग का निर्देश पत्र)
(OUT-PATIENTS REFERENCE CARD)

चिकित्सक/चिकित्सक का नाम
Name of Surgeon/Physician

नाम
Name Arun Kumar

पिता/पति का नाम
Father's Name
Husband's

आयु
Age
50y

लिंग
Sex
M

पता
Address

विभाग
Deptt. Ortho Spine - Men
The

निदान

Diagnosis C1/C2 SR/PG ↓ ortho spine

दिनांक
Dated

13/2/22

A/H/O self fall from Khair @
9/2/2022 @ around 3:00 pm. The
patient was taken to Ramdhyal Khair.
Dist. Hospital, UP from where he was brought
to SJH on 13/2/22 @ 9pm. There was weakness of
NO W/O LOC/ENT Head/vomiting/seizure

उपचार
Treatment

DOT - 9/2/22

MOI - self fall from
Khair

BL Low Lmb.

O/E :- Pt. conscious, oriented

GC - fair

Vitals BP 123/69 mmHg

PR - 110/min

SpO₂ - 98%

RBS - 165 g/dl.

Afebrile

Well hydrated.

Algo

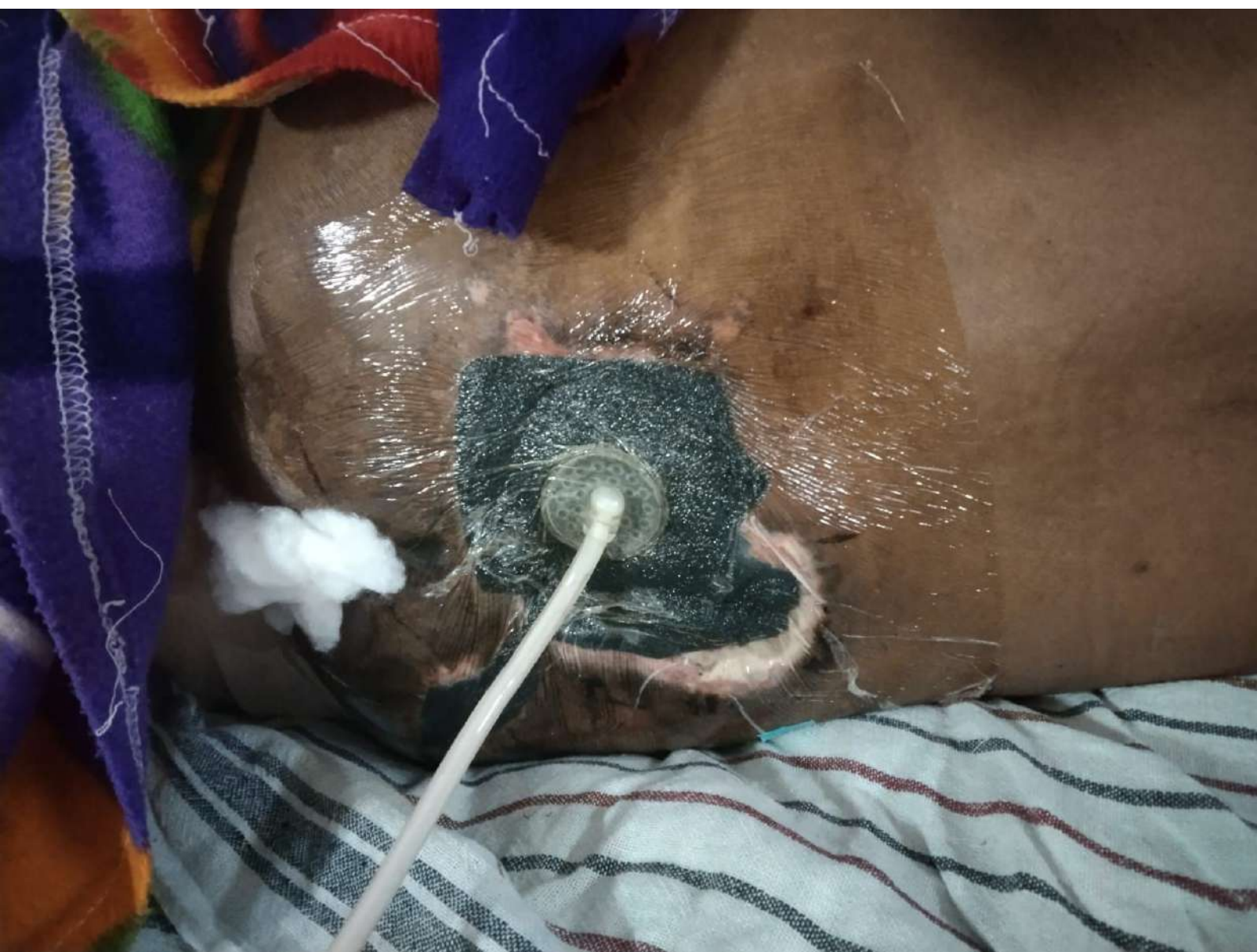



भारत सरकार
Government of India



अरुण कुमार
Arun Kumar
जन्म तिथि/DOB: 03/04/1976
पुरुष/ MALE



5042 4542 2204

VID : 9148 2040 5518 9444

मेरा आधार, मेरी पहचान

FDA
सफ़दरजंग अस्पताल, नई दिल्ली-११००२९
SAFDARJUNG HOSPITAL, NEW DELHI-110029

विवरण पत्र
CASE-SHEET

नाम Name	पुरुष/स्त्री Sex	जाति Caste	आयु Age
व्यवसाय Occupation	पता Address		
प्रवेशन तिथि Date of admission			
उत्सोचन तिथि Date of discharge			
रोग Disease			आहार DIET
परिणाम Result			

Re OP order

- NPO as will prefer notice for 12 hr (25/2/22)

- Informd written consent.

- 1st part clear

- Del'dense point

- Enema.

- Sent to rel ~~Major~~ OT after 12 hr E - 24 hr, Morning
- 24 hr, Morning

- Monitor vitals

- R/V SOS.



Clinical SR for Corvina Spina

Life 9/10/21

01/10/21

• Pt. conscious, oriented

• GCS - Fair

• Vitals -

• BP - 124/74

• PR - S7

• SpO₂ - 99% on RA

• Pupils -

• Well lighted

• Reflexes -

• Reduced during exam

• No swelling

• Local tenderness

• No myeloma

• Feet -

• No swelling

• External fracture

• No myeloma

• No swelling

• No swelling

• No swelling

• No swelling

• No swelling

• No swelling

• No swelling

• No swelling

• No swelling

• No swelling

• No swelling

• No swelling

• No swelling

• No swelling

• No swelling

• No swelling

• No swelling

• Bed rest

• Commenced oral analgesia

• Prior position for exam

• Feet and claudication

• 3mg Morphine 4.5 hrs IV

• 3mg Muc. Hy. IV

• 3mg PCN 2 hrs IV

• 3mg Paracetamol 4 hrs IV

• 3mg Tab. Chlorzoxazone 4 hrs

• High protein diet

• Monitor vitals

• Nil diet

• Nil diet

• Nil diet

• Nil diet

• Nil diet

• Nil diet

• Nil diet

• Nil diet

• Nil diet

• Nil diet

• Nil diet

• Nil diet

• Nil diet

• Nil diet

• Nil diet

• Nil diet

• Nil diet

• Nil diet

• Nil diet

• Nil diet

• Nil diet

• Nil diet

• Nil diet

• Nil diet

SR for Corvina Spina

EDA